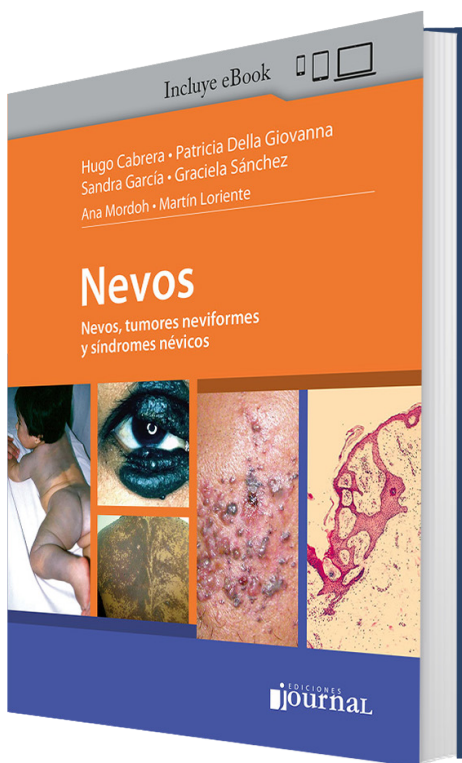




Hugo Cabrera • Patricia Della Giovanna
Sandra García • Graciela Sánchez
Ana Mordoh • Martín Lorient

Nevos

Nevos, tumores neviformes y síndromes névicos

© 2023 Ediciones Journal
428 páginas | formato 21,5 x 28 cm | cartóné
numerosas imágenes, todo a color
ISBN 978-987-8452-41-8
incluye eBook

Nevos | Nevos, tumores neviformes y síndromes névicos está basado en el clásico libro Nevos. El contenido, completamente actualizado en sus aspectos clínicos, patológicos, genéticos, epidemiológicos, diagnósticos y terapéuticos, también ofrece los últimos avances moleculares.

La conducta a seguir frente a cada nevo es un verdadero desafío para el dermatólogo tratante. La exposición clara, amena y didáctica sobre este tema ayuda a la comprensión de la correlación clínica-histológica de las diferentes entidades, y provee herramientas para identificar nevus marcadores de síndromes y realizar diagnósticos tempranos.

Ilustrado ampliamente con una extraordinaria casuística –más de 730 fotos e imágenes de alta definición– **Nevos | Nevos, tumores neviformes y síndromes névicos** es una obra necesaria para dermatólogos y residentes de Dermatología.

Esta edición incluye eBook. Disponible también en versión solo eBook.

Índice

Prólogo Juan Guillermo Chalela Mantilla	IX
Prefacio Hugo Néstor Cabrera	XI

Generalidades	1
----------------------------	---

1 Introducción y clasificación	3
Introducción	3
Clasificación de los nevos	8

Nevos ectodérmicos	11
---------------------------------	----

2 Generalidades	13
3 Nevos epiteliales: nevos queratinocíticos	15
Nevos queratinocíticos epidérmicos	15
Tratamiento de los nevos epidérmicos	36
4 Nevos epiteliales: nevos mucosos	42
Nevo blanco esponja (OMIM # 193900)	42
Nevo epidérmico mucoso	44
5 Nevos epiteliales: nevos anexiales	46
Nevos sebáceos	46
Hiperplasias sebáceas faciales	47
Nevos sudoríparos	50
Nevos pilosos	58
6 Nevos epiteliales: nevos mixtos epiteliales	86
Nevo de Jadassohn	86
Nevo angiomatoso ecríno	91
Nevo poroqueratósico ostial anexial	93
Nevo quístico tricolemal	94
Hamartoma quístico folículo sebáceo (HQFS)	94
7 Síndromes con nevos epiteliales	98
Síndromes con nevos queratinocíticos	98
Síndromes con nevos organoides	103

Nevos crestoneurales	115
-----------------------------------	-----

8 Nevos del sistema pigmentario: nevos melanocíticos	117
Generalidades	117
9 Nevos del sistema pigmentario: nevos melanocíticos epidérmicos	120
Lentigo simple (lentigo <i>simplex</i>)	120
Lentigo acrómico (lentiginosis alba)	121
Nevos lentiginosos	122
10 Síndromes lentiginosos	126
Lentiginosis centrofacial de Touraine	126
Síndrome de Peutz-Jeghers	127
Síndrome de Noonan con lentiginosis (LEOPARD)	129
Síndrome o complejo de Carney (Cuadro 10.6)	131
Facomatosis pigmentoqueratósica	132
Síndromes hamartomatosos/lentiginosos diversos	132
11 Nevos melanocíticos dérmicos	135
Mancha mongólica	135
Melanocitosis névicas faciales	138
Nevo de Ito	142
Hamartoma melanocítico dérmico	143
Otras melanocitosis névicas atípicas	143
Nevo azul y sus variantes	144
Nevo penetrante profundo	153
Hamartoma neurocrístico	153

12 Nevos nevocelulares: nevos de células névicas	160
Nevo de la unión (<i>junctional</i>)	162
Nevo celular dérmico	165
Nevo celular compuesto	167
Nevo de Spitz	170
Nevo de Reed	181
Nevo desmoplásico	183
Nevo melanocítico paraganglioma símil	184
Bapomas	184
13 Aspectos particulares de los nevos melanocíticos	189
Nevo melanocítico congénito (NMC)	189
Nevo dividido palpebral	198
Nevo de la matriz ungueal	200
Nevo de la cavidad oral	201
Nevo melanocítico conjuntival	201
Nevo halo	203
Nevo atípico displásico (NAD)	209
Seudomalignidades névicas	214
Nevo melanocítico irradiado o posradiación ultravioleta	225
Nevos y embarazo	226
Nevos melanocíticos-melanoma	226
14 Síndromes con nevos nevocelulares	238
Nevomatosis melanocítica neurocutánea (MIM 249400): síndrome del nevo melanocítico congénito	238
Síndrome del nevo atípico displásico (SNAD)	243
Síndrome de predisposición tumoral BAP1	245
15 Nevos dispigmentarios	249
Nevos pigmentarios	249
Nevos hipopigmentados	256
Nevos dispigmentarios mixtos	259
16 Síndromes con nevos dispigmentarios	262
Síndromes con nevos melanóticos	262
Síndromes con nevos acrómicos	270
Síndromes con nevos discrómicos mixtos	273
17 Nevos mixtos con nevos dispigmentarios	278
Nevo <i>spilus</i>	278
Nevo de Becker	280
18 Síndromes de nevos mixtos con nevos dispigmentarios	285
Síndrome del nevo <i>spilus</i>	285
Anomalia pigmentoqueratósica	286
Síndrome del nevo de Becker	286
19 Nevos neurales	288
Neuroma	288
Neurofibroma nevoide	289
Schwannoma	291
Misceláneas	292
20 Síndromes con nevos neurales	297
Síndromes con neuromas	297
Nevos mesodérmicos	301
21 Nevos vasculares: generalidades	303
22 Nevos vasculares: lesiones malformativas vasculares	306
Malformaciones vasculares	306
Dilatación de vasos preexistentes	325
23 Nevos vasculares: tumores vasculares	340
Proliferaciones vasculares benignas	340
Neoplasias de malignidad intermedia o <i>borderline</i>	355
24 Síndromes con nevos vasculares	364
Síndromes angioneurocutáneos	364
Síndromes angiohematocutáneos	371
Síndromes angioosteocutáneos	374
Síndrome angio-gastrointestinal-cutáneo	377
Síndromes angiosistémicos	379
Síndromes de nevo vascular-macrosomía	379
Síndromes angiodisplásicos regionales	384
25 Nevos del tejido conectivo	391
Nevos conectivos	391
Nevo conectivo fibroblástico	395
Nevo molusco	396

26 Síndromes con nevos conectivos	399
Complejo esclerosis tuberosa	399
Síndrome de Buschke-Ollendorf	402
Síndrome <i>Proteus</i>	403
27 Nevos lipomatosos	407
Nevo lipomatoso cutáneo superficial	407
Nevo lipomatoso papular	408
Nevo lipomatoso profuso generalizado	409
Nevo psilolípido	409
Hamartoma fibrolipomatoso congénito precalcáneo	409
28 Síndromes con nevos lipomatosos	412
Lipomatosis encefalocraneocutánea	412
29 Hamartomas musculares	414
Hamartoma muscular liso	414
Hamartoma de músculo estriado (hamartoma mesenquimal rabdomiomatoso)	416
Nevos farmacológicos y funcionales	419
30 Nevos farmacológicos y funcionales	421
Nevos farmacológicos y funcionales	421
Índice de términos	423

Acerca de los autores

Hugo Néstor Cabrera

Especialista en Dermatología. Profesor Emérito, Facultad de Medicina, UBA. Maestro de la Dermatología Argentina. Maestro de la Dermatología Ibero Latinoamericana. Exjefe de los Servicios de Dermatología del Hospital Nacional Prof. A. Posadas y del Hospital de Clínicas de Buenos Aires. Exdirector de la Carrera de Médicos especialistas en Dermatología, Facultad de Medicina, UBA. Delegado Emérito RADLA. Buenos Aires, Argentina

Patricia Silvia Della Giovanna

Especialista en Dermatología. Jefa de Servicio de Dermatología, Hospital Nacional Prof. A. Posadas. Directora de la Carrera de especialistas en Dermatología y Profesora Titular de Dermatología, Facultad de Medicina, UBA. Buenos Aires, Argentina.

Sandra García

Especialista en Anatomía Patológica y Dermatología, UBA. Exjefa del Servicio de Anatomía Patológica, Hospital Nacional Prof. A. Posadas. Docente Adscripta en Dermatología, UBA. Consultora Externa en Dermatopatología, Hospital Municipal Dr. F. Abete. Buenos Aires, Argentina.

Graciela F. Sánchez

Especialista en Dermatopatología. Doctora en Medicina, UBA. Dermatopatóloga consultora, Hospital Dr. Abel Zubizarreta. Docente autorizada de Dermatología y de Histología, Facultad de Medicina, UBA. Buenos Aires, Argentina.

Ana Mordoh

Especialista en Dermatología. Médica de planta, División Dermatología, Hospital de Clínicas José de San Martín. Magister en Biología Molecular Médica, UBA. Buenos Aires, Argentina.

D. Martín Loriente

Especialista en Dermatología y Medicina interna. Médico de planta del Servicio de Dermatología, Hospital Nacional Prof. A. Posadas. Docente asociado (UBA). Buenos Aires, Argentina.